**Пигментный
эпителий**

Нейронный слой

**Фоторецепторы
е
клетки**



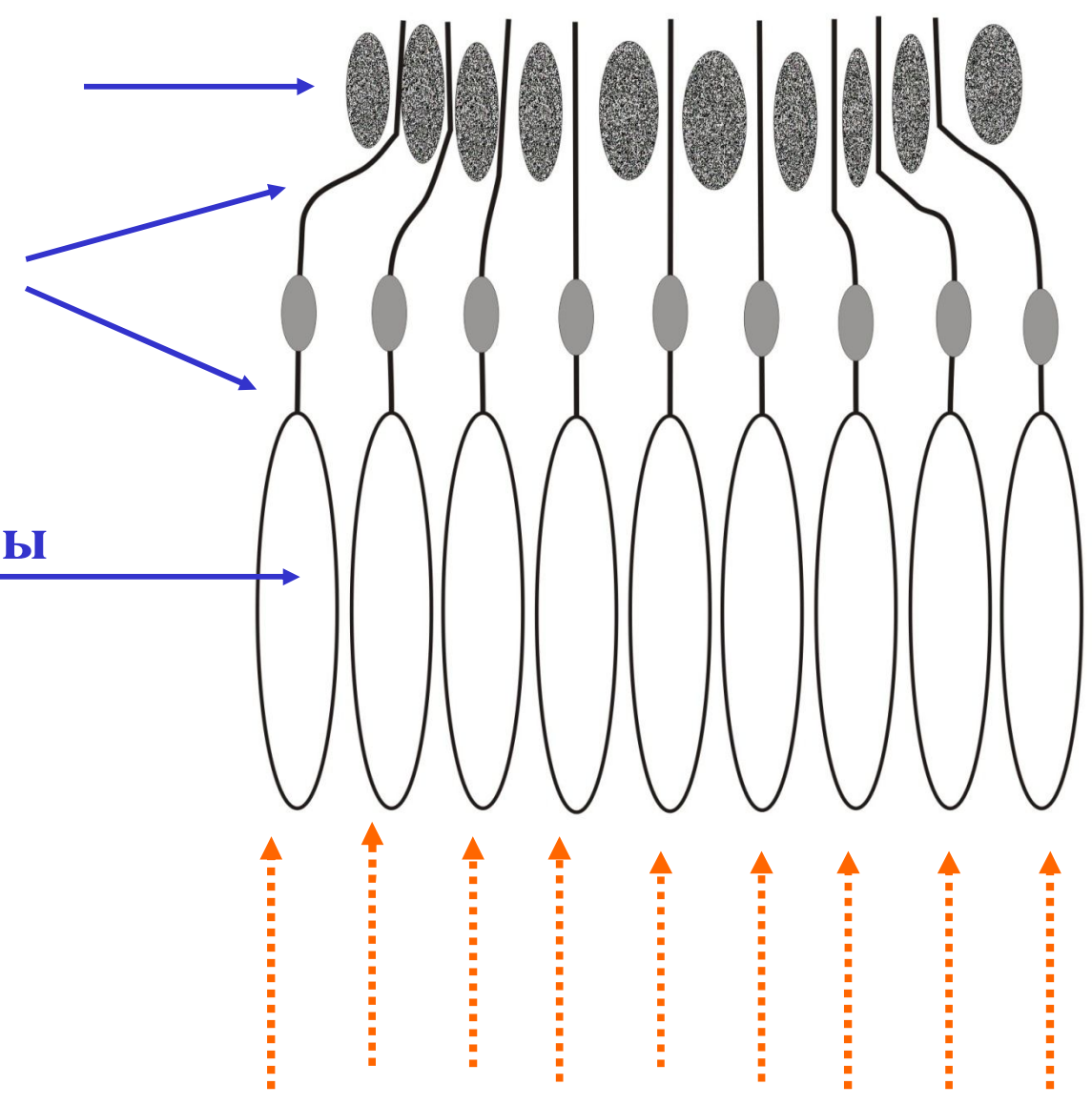

С В Е Т

Сосудистая оболочка

Пигментный эпителий

Фоторецепторные
клетки (палочки и
колбочки)

Горизонтальны
клетки

Биполярные
клетки

Амакриновые
клетки

Ганглиозные
клетки

Зрительный нерв



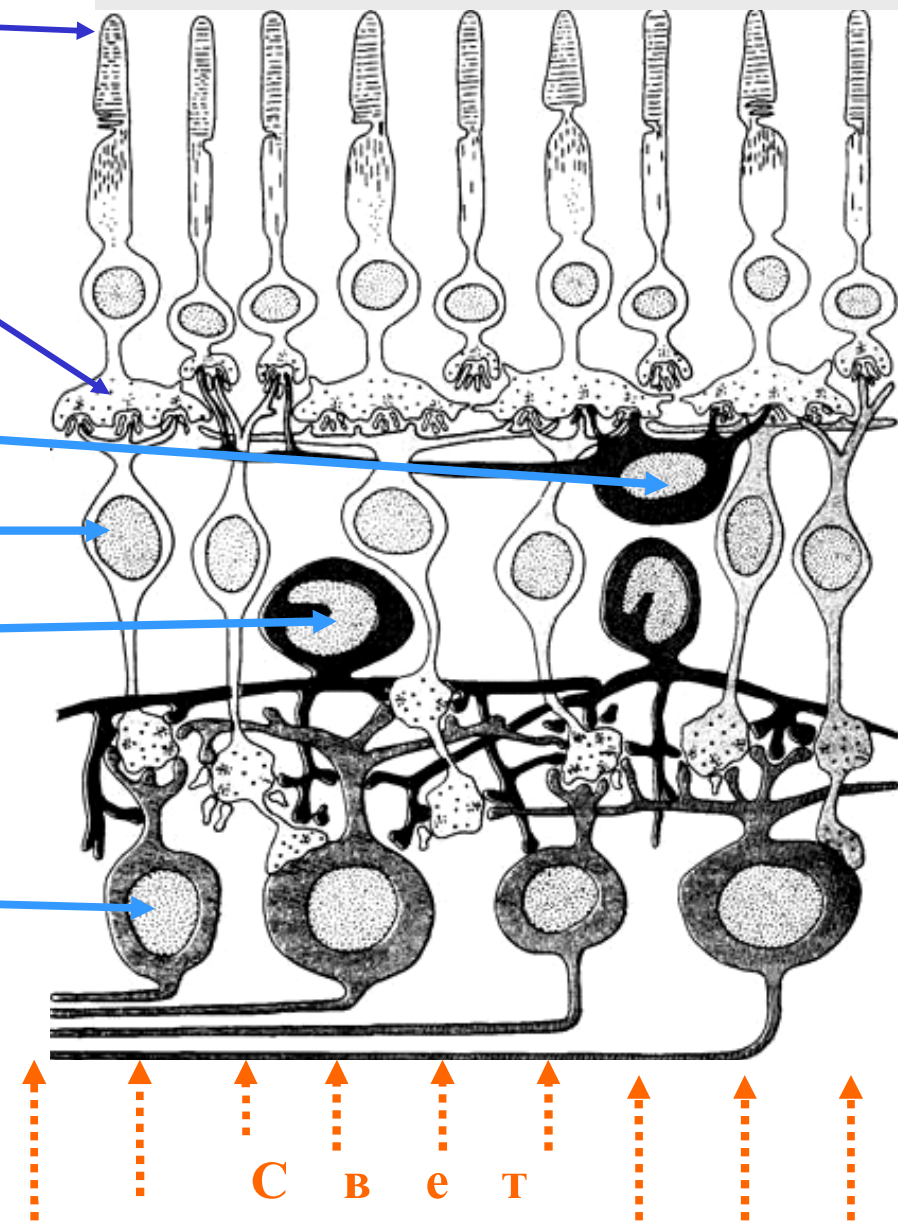

Сосудистая оболочка

